



RADIOLOGÍA GASTROINTESTINAL DEL PERRO

MVZ. ESP. SANDRA DÍAZ GONZÁLEZ VIEYRA

Jefa del Área de Imagenología

Hospital Veterinario para pequeñas especies

FMVZ - UAEM

Problemática en la identificación de órganos:

- Falta de contraste.
- Las vísceras tienen posición variable.
- Grasa intra-abdominal.
- Mayor definición en animales grandes y obesos, que en delgados y pequeños.
- Sobreposición de vísceras.
- Movimientos respiratorios
- Presencia de contenido gástrico o fecal

DENSIDADES RADIOGRÁFICAS

- *Gas*
- *Grasa*
- *Líquido o tejido blando*
- *Hueso*
- *Metal o mineral*





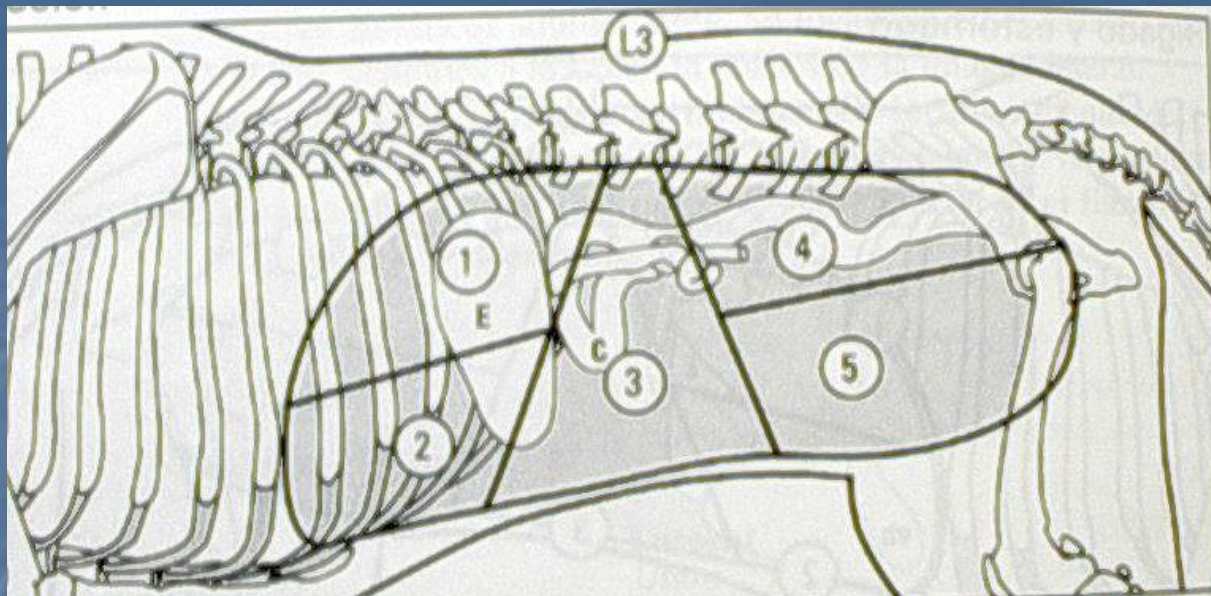

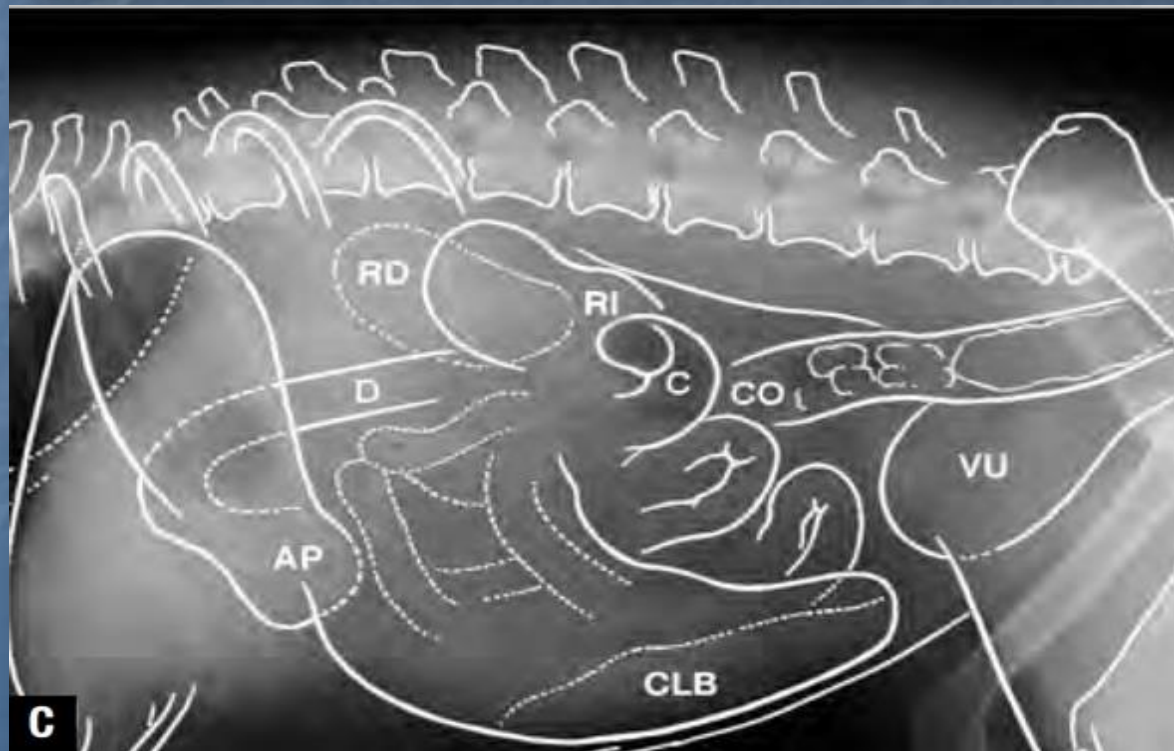

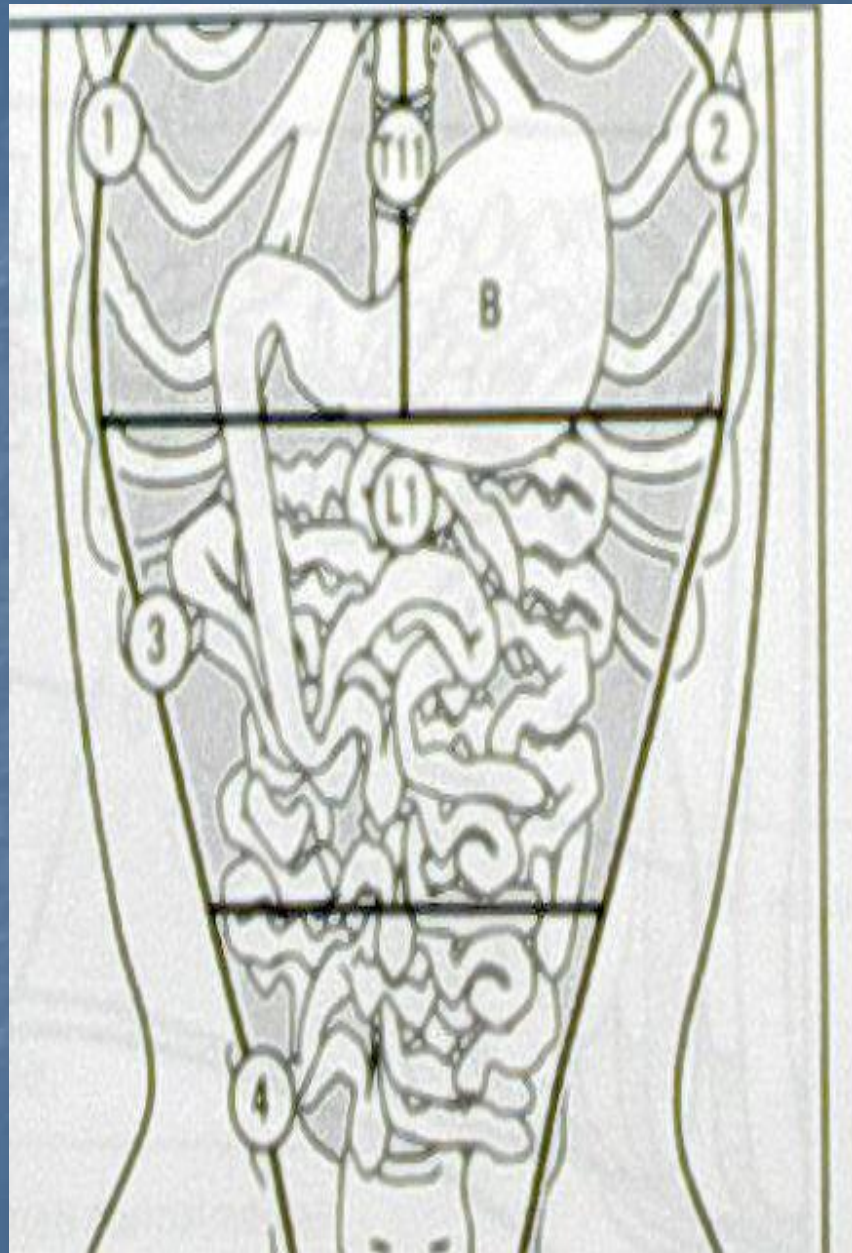

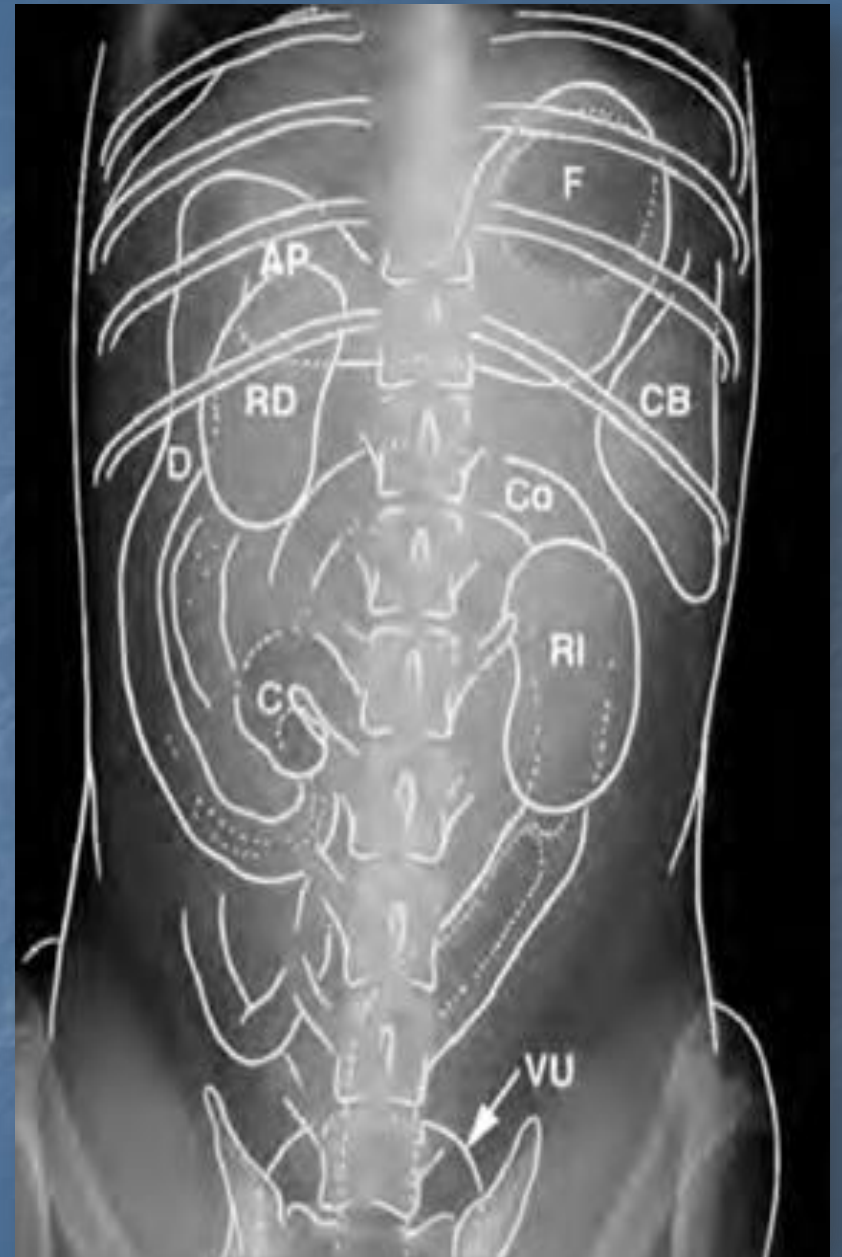

**ABDOMEN NORMAL DE
PERRO CACHORRO**





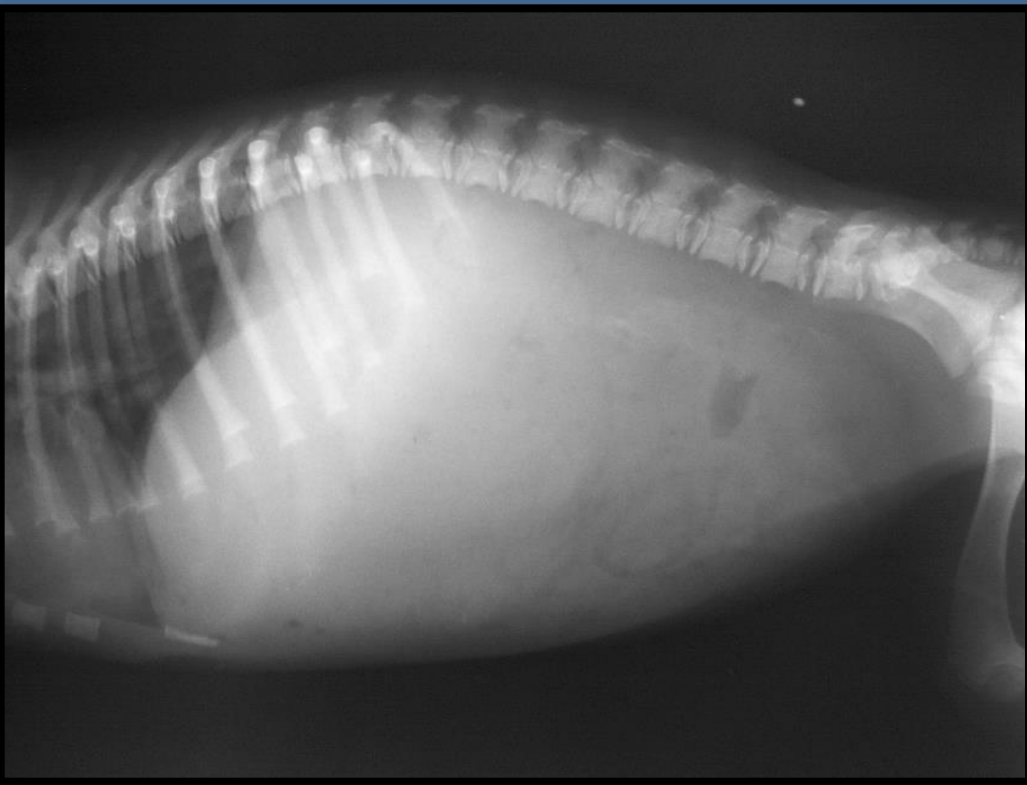

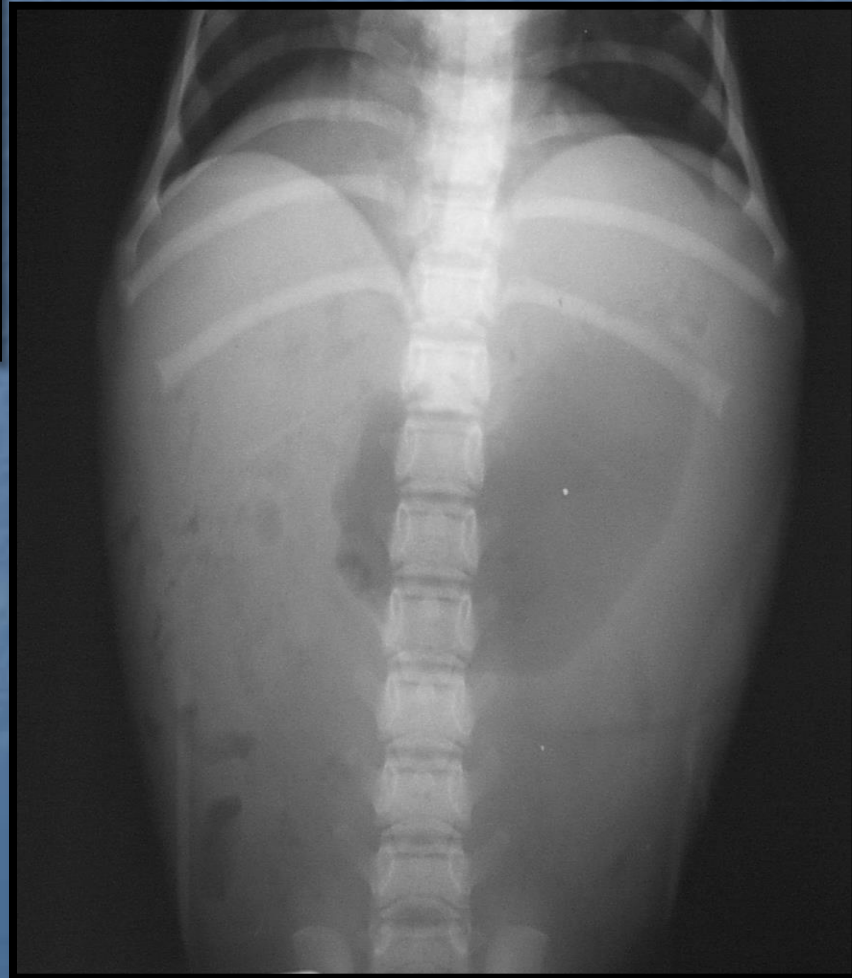

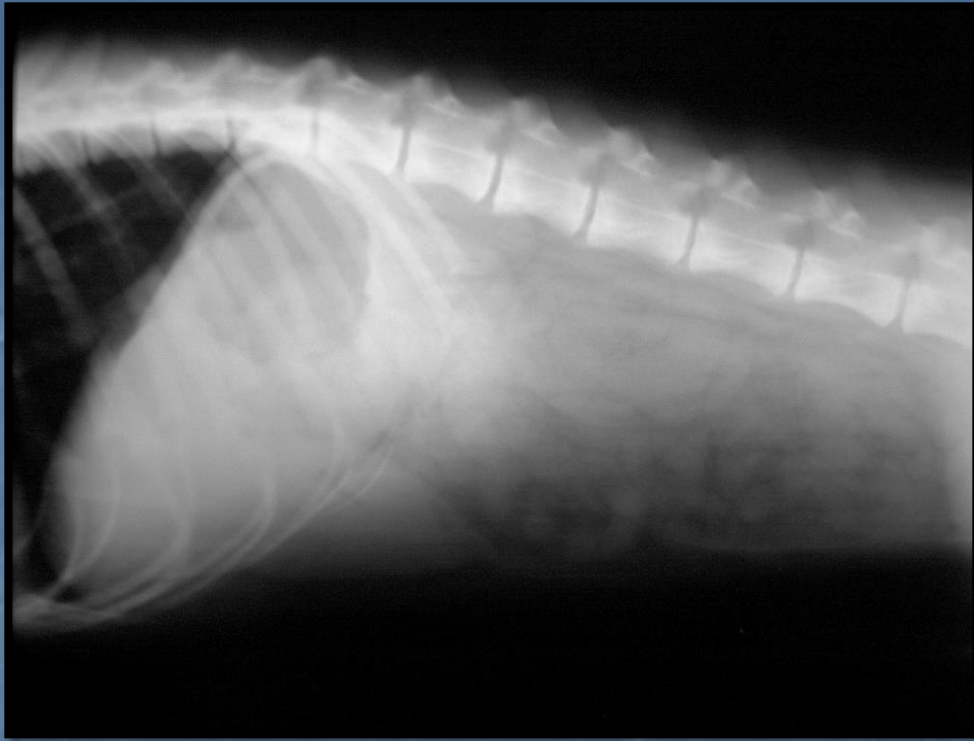

ABDOMEN NORMAL DE
PERRO DELGADO





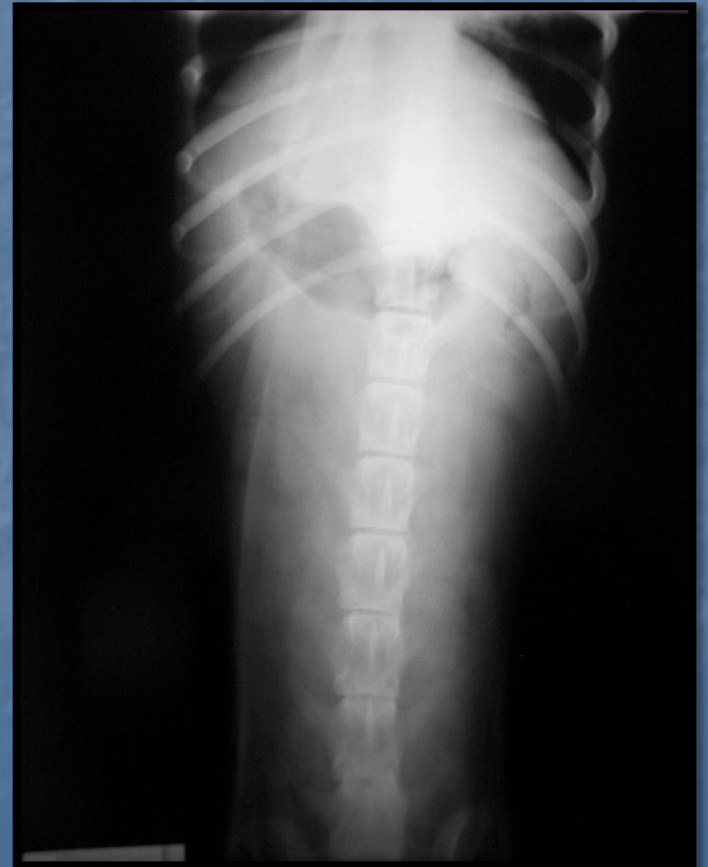

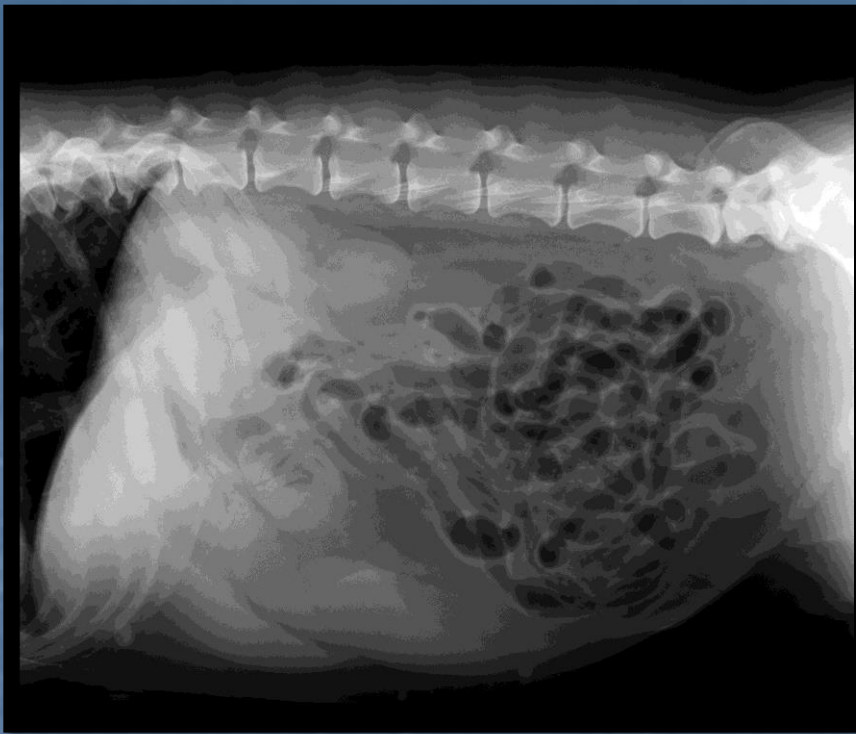

ABDOMEN NORMAL DE
PERRO OBESO



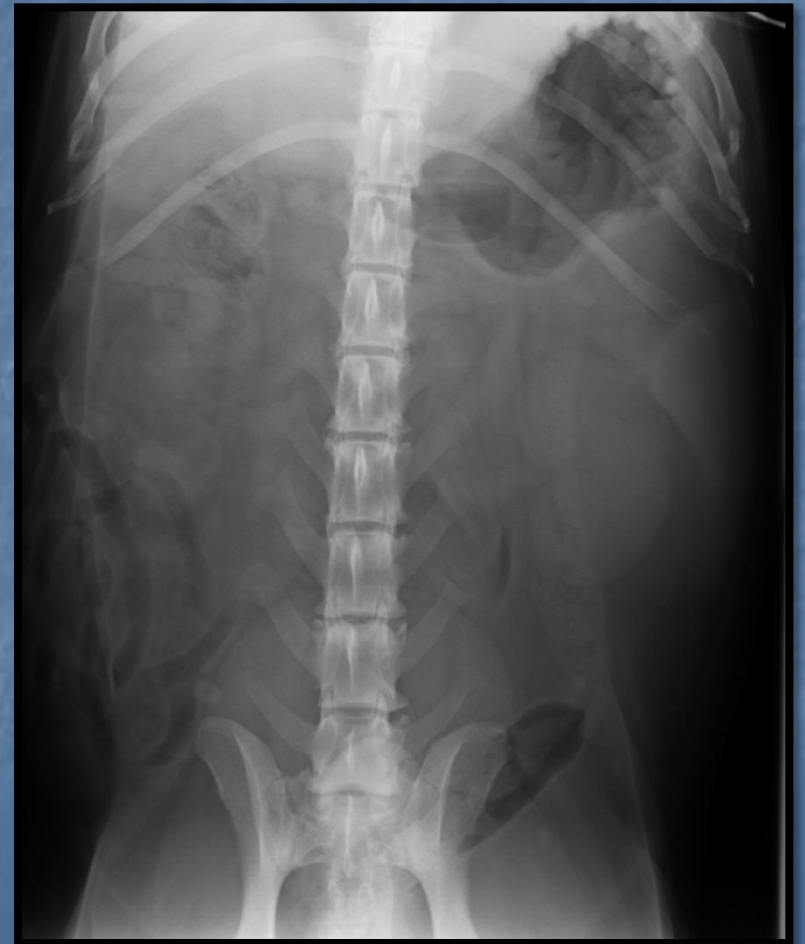

Esófago

- Se extiende desde la faringe (C2), hasta la entrada en el estómago (costilla 11 ó 12).
- Se divide en tres porciones: cervical, torácica y una pequeña zona abdominal
- Normalmente se encuentra colapsado

ESOFAGO NORMAL



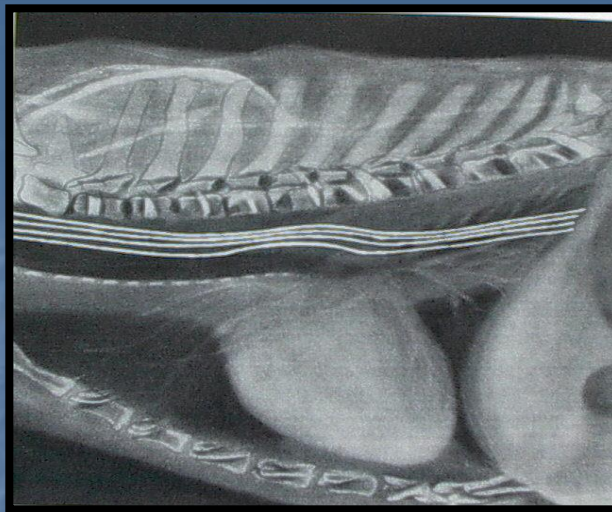

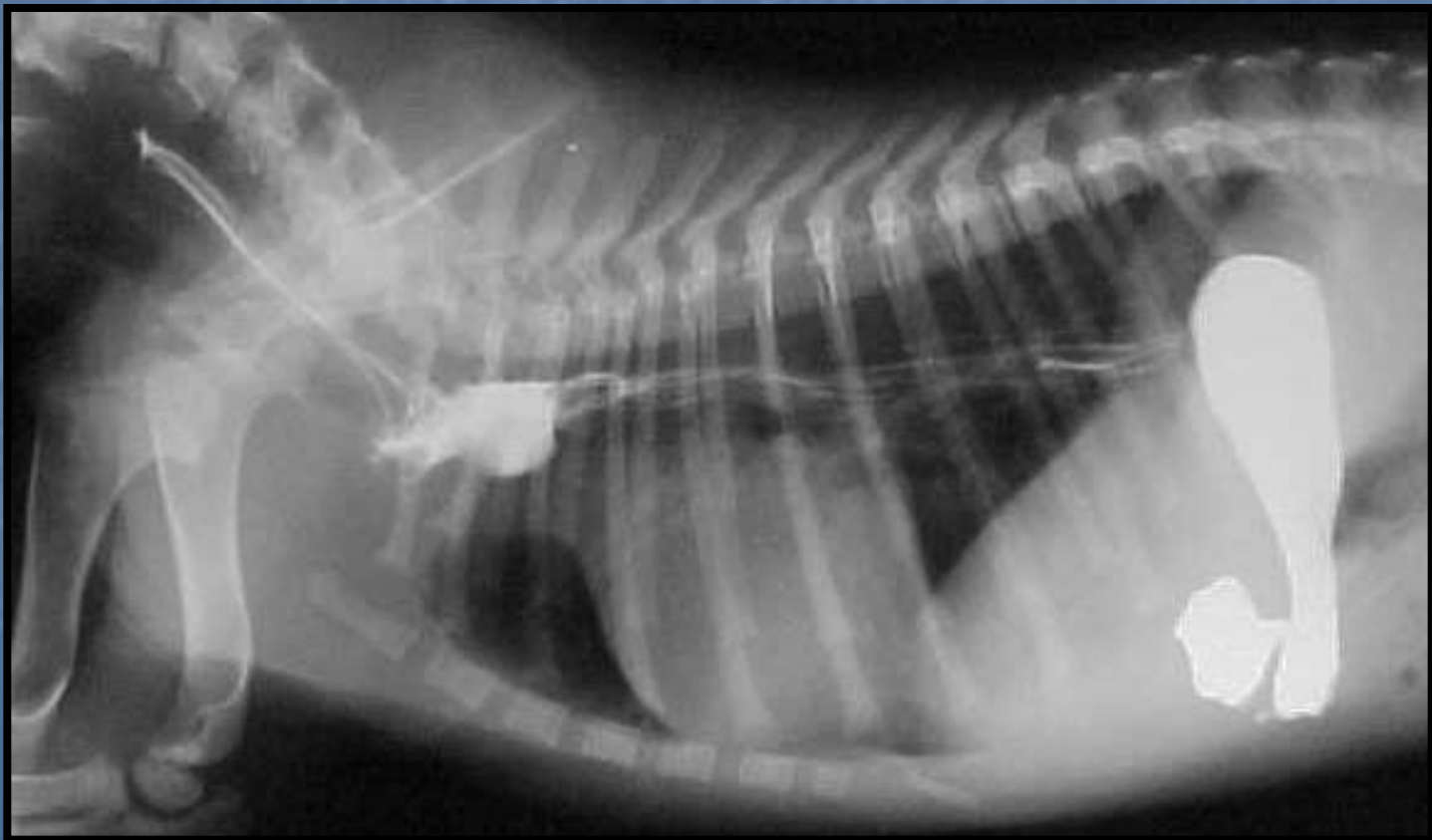

AGUJA EN ESOFAGO CERVICAL

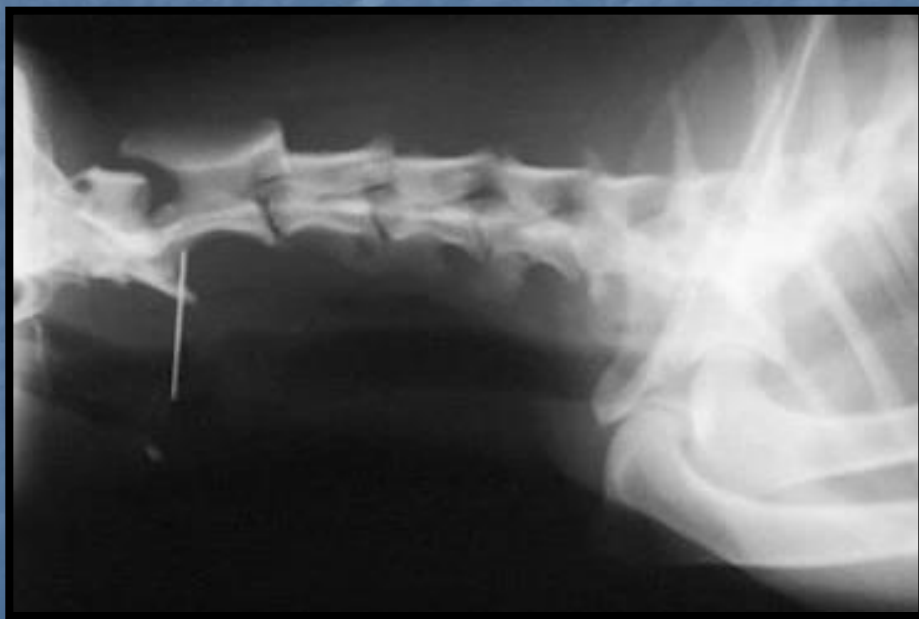

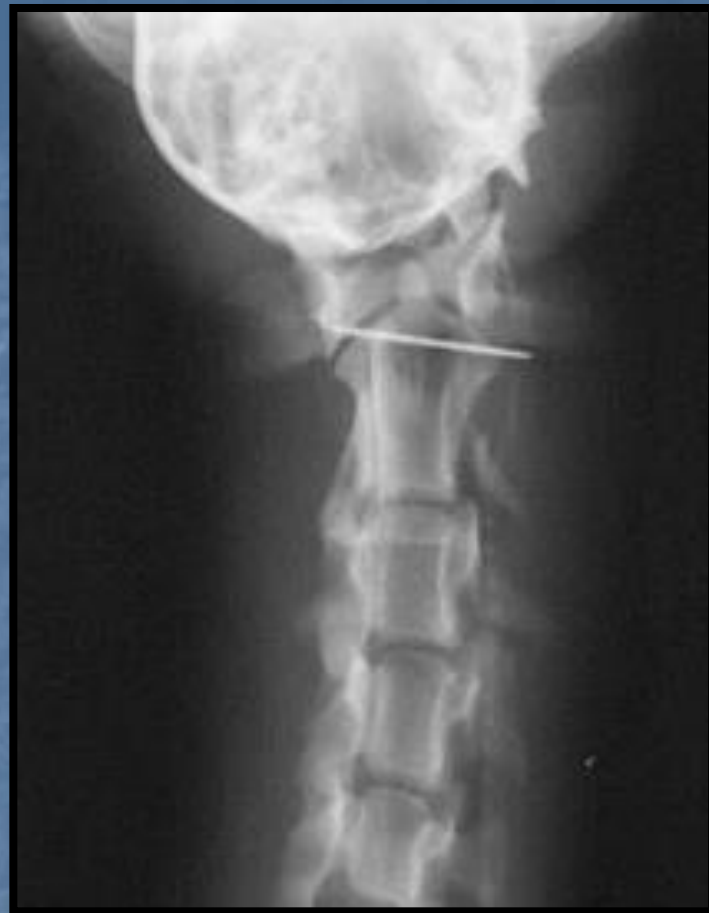

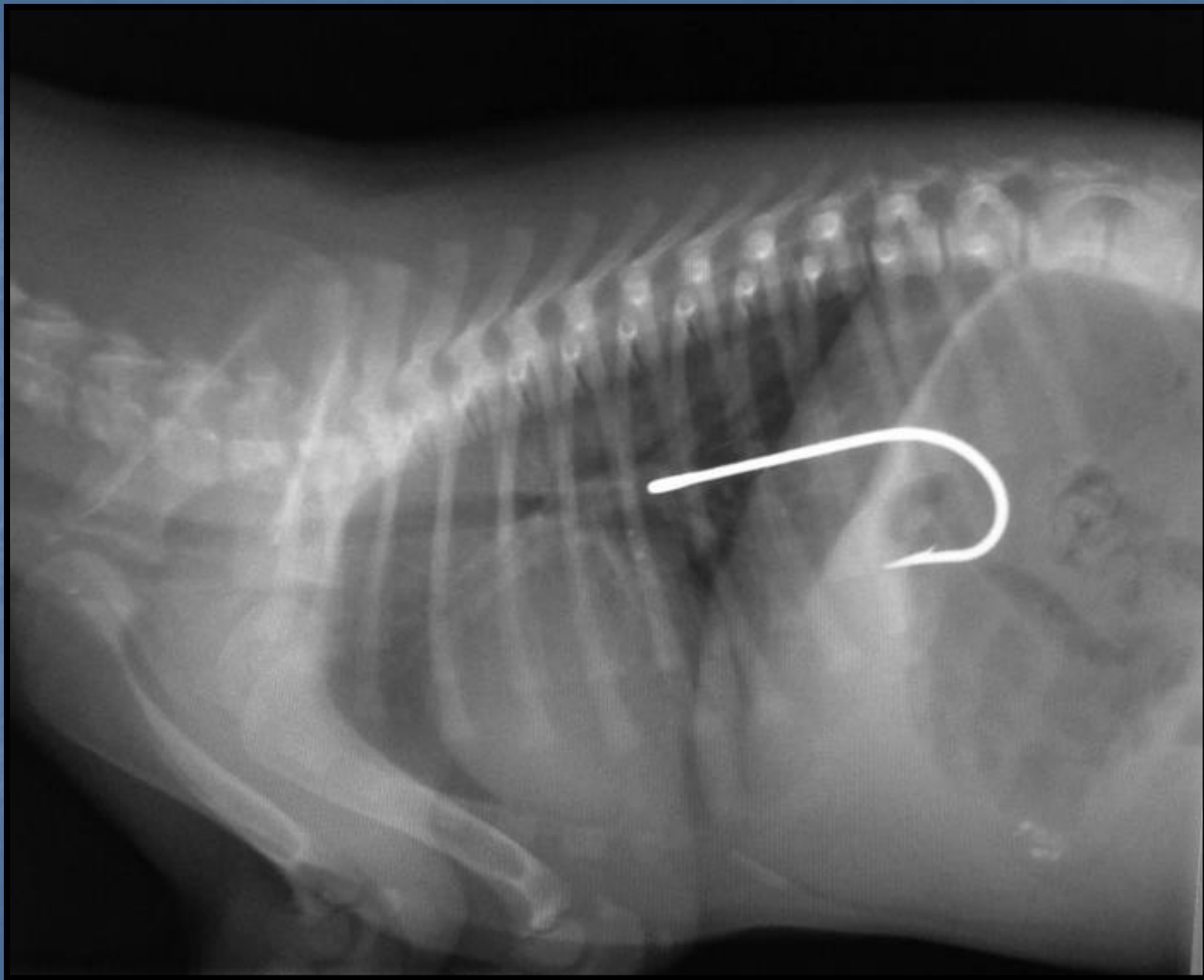

MEGAESÓFAGO GENERALIZADO



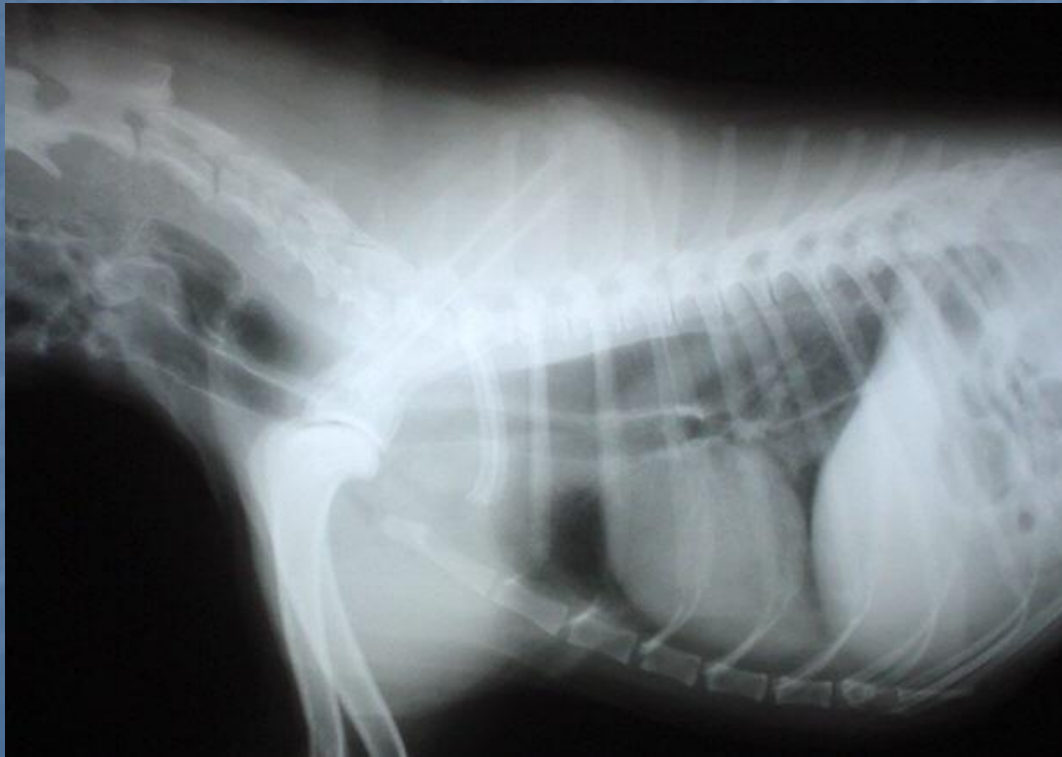

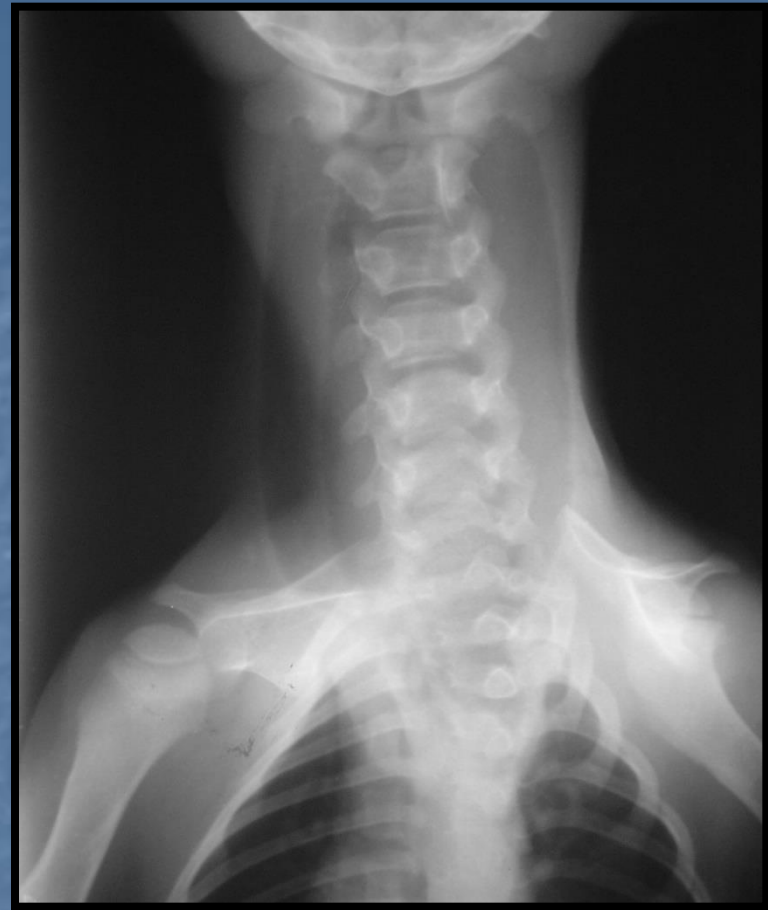

MEGAESÓFAGO
PERSISTENCIA DE DUCTO ARTERIOSO
(utilización de medio de contraste positivo)



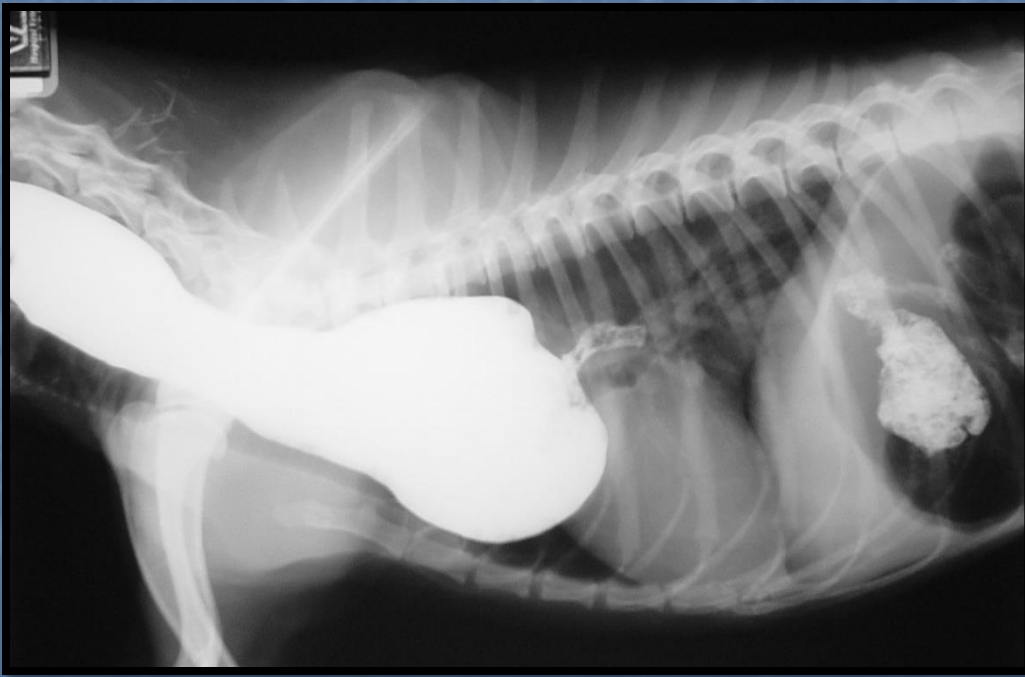

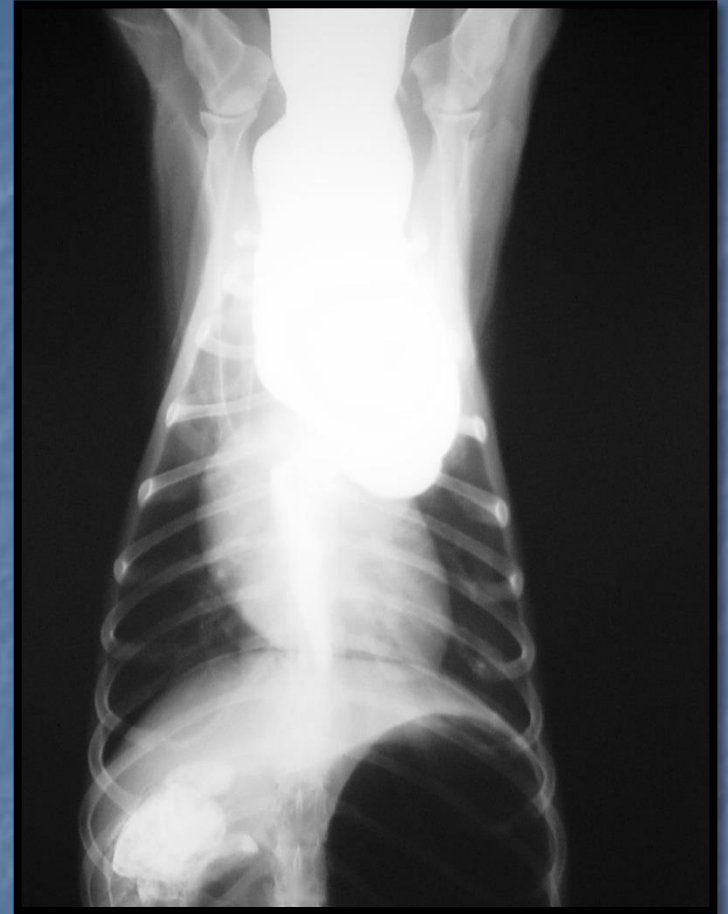

ESTÓMAGO

- Comienza el vaciamiento a los 15 minutos después de administrado el medio de contraste.
- Termina de vaciar entre 1 y 4 horas después de la administración.
- La manipulación y la fiebre pueden alterar el vaciado gástrico

ESTÓMAGO POSICIÓN NORMAL



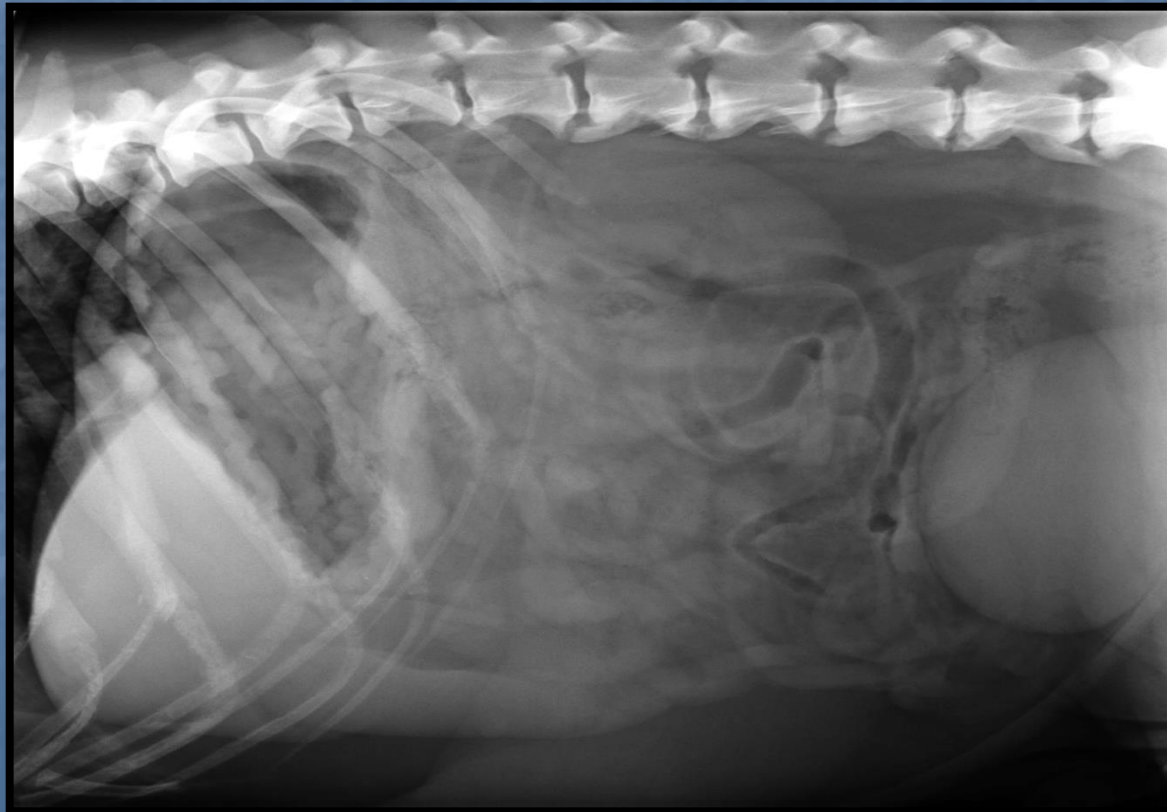

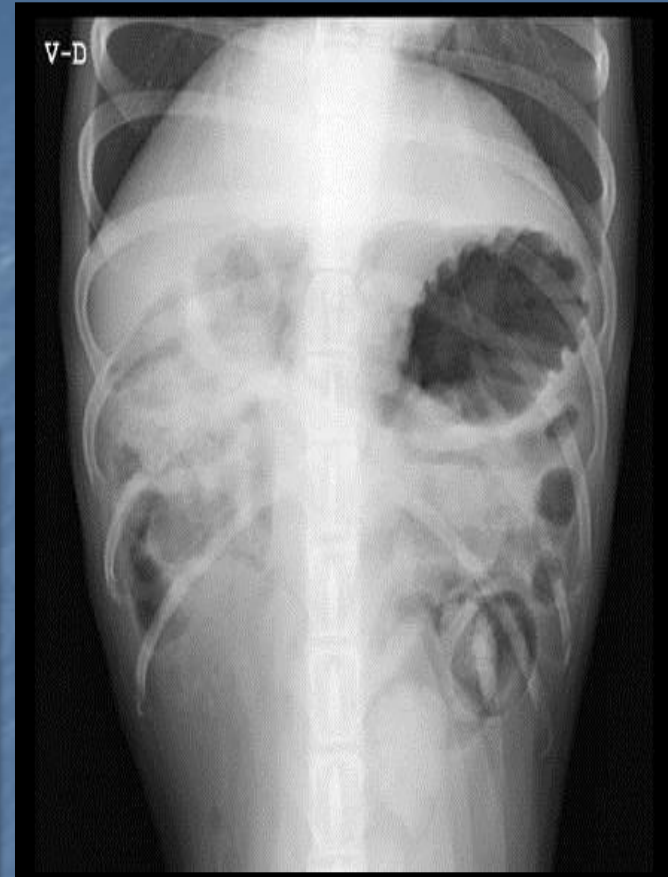

ESTÓMAGO DILATACIÓN Y TORSIÓN





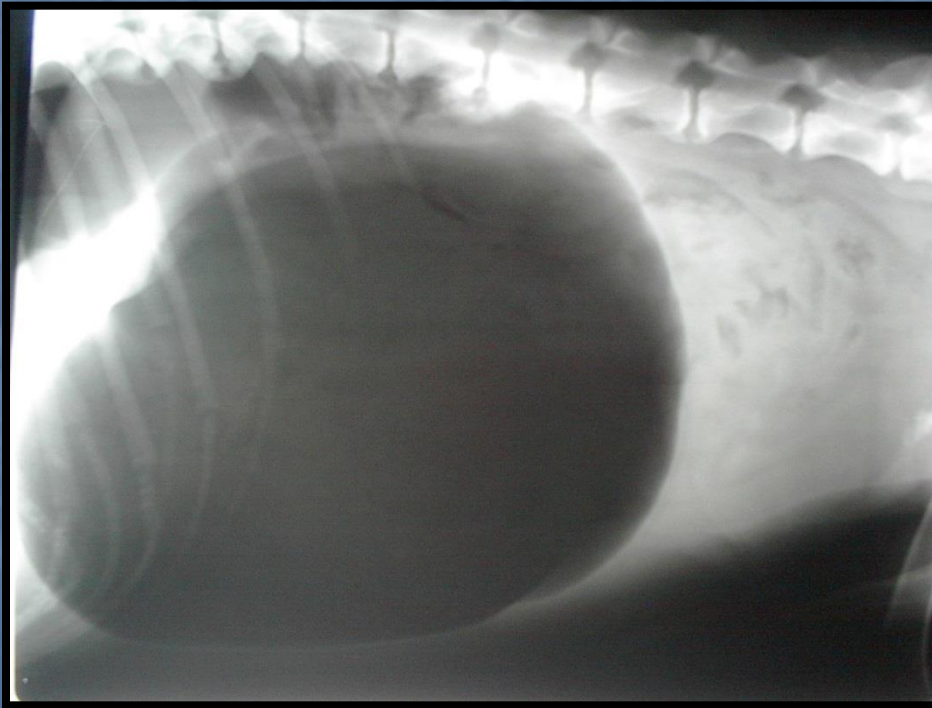

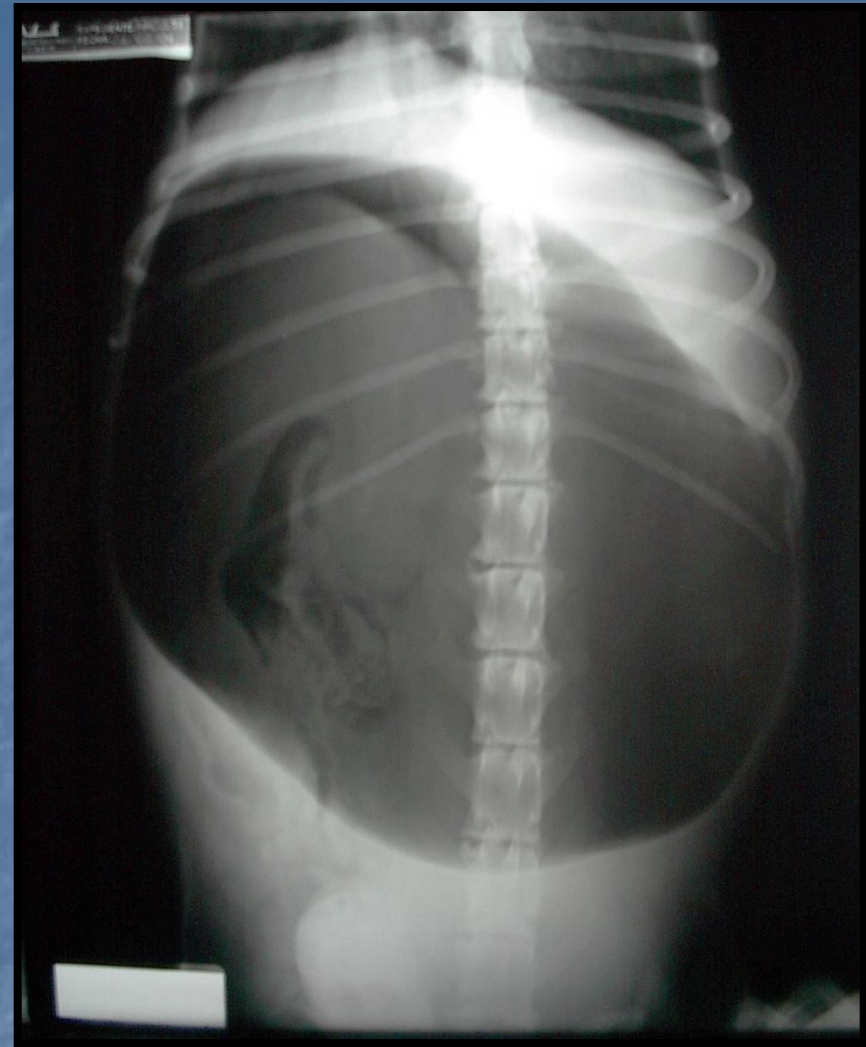

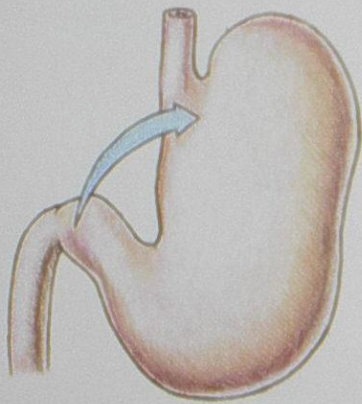

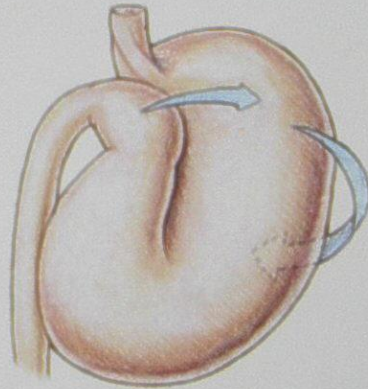

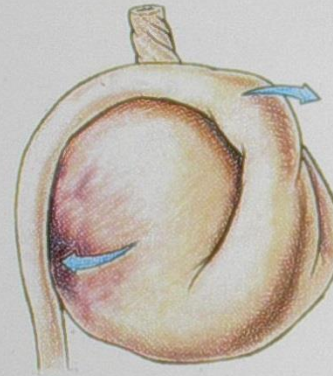

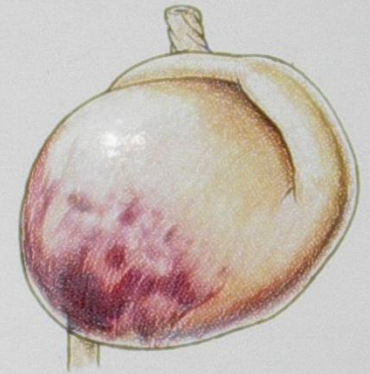

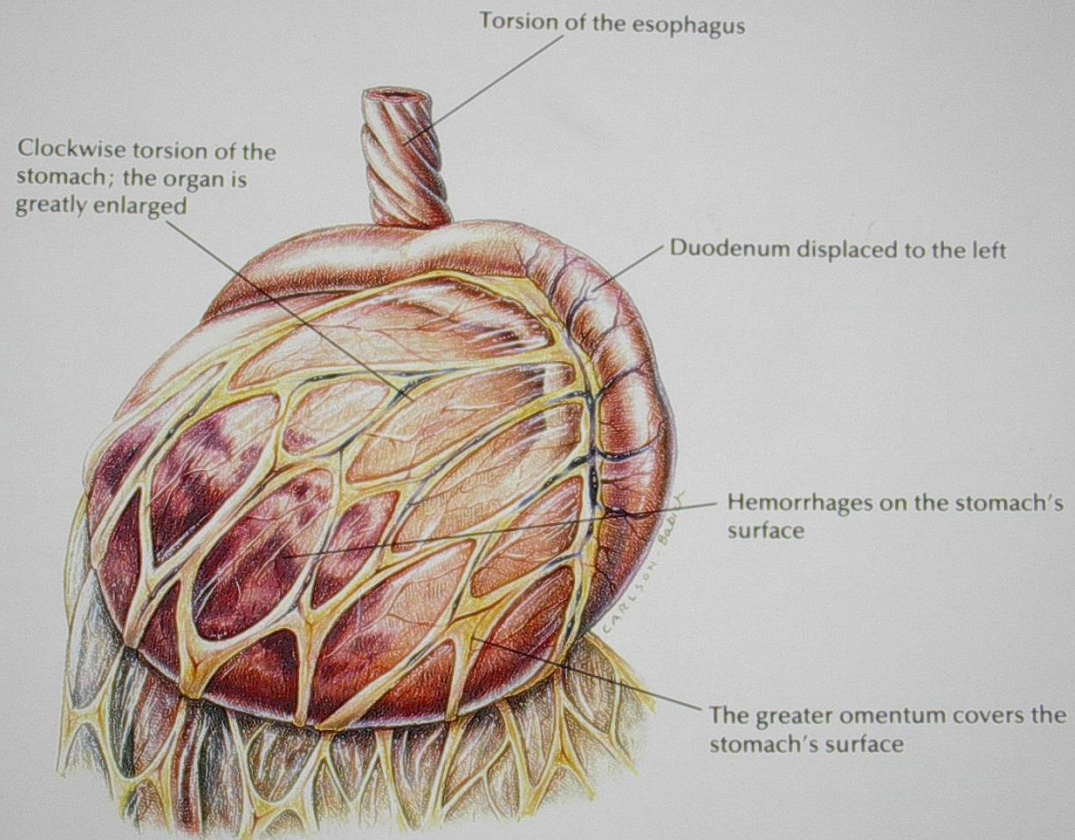

ESTÓMAGO

INGESTIÓN DE AGUJA PARA BROCHETAS DE CARNE



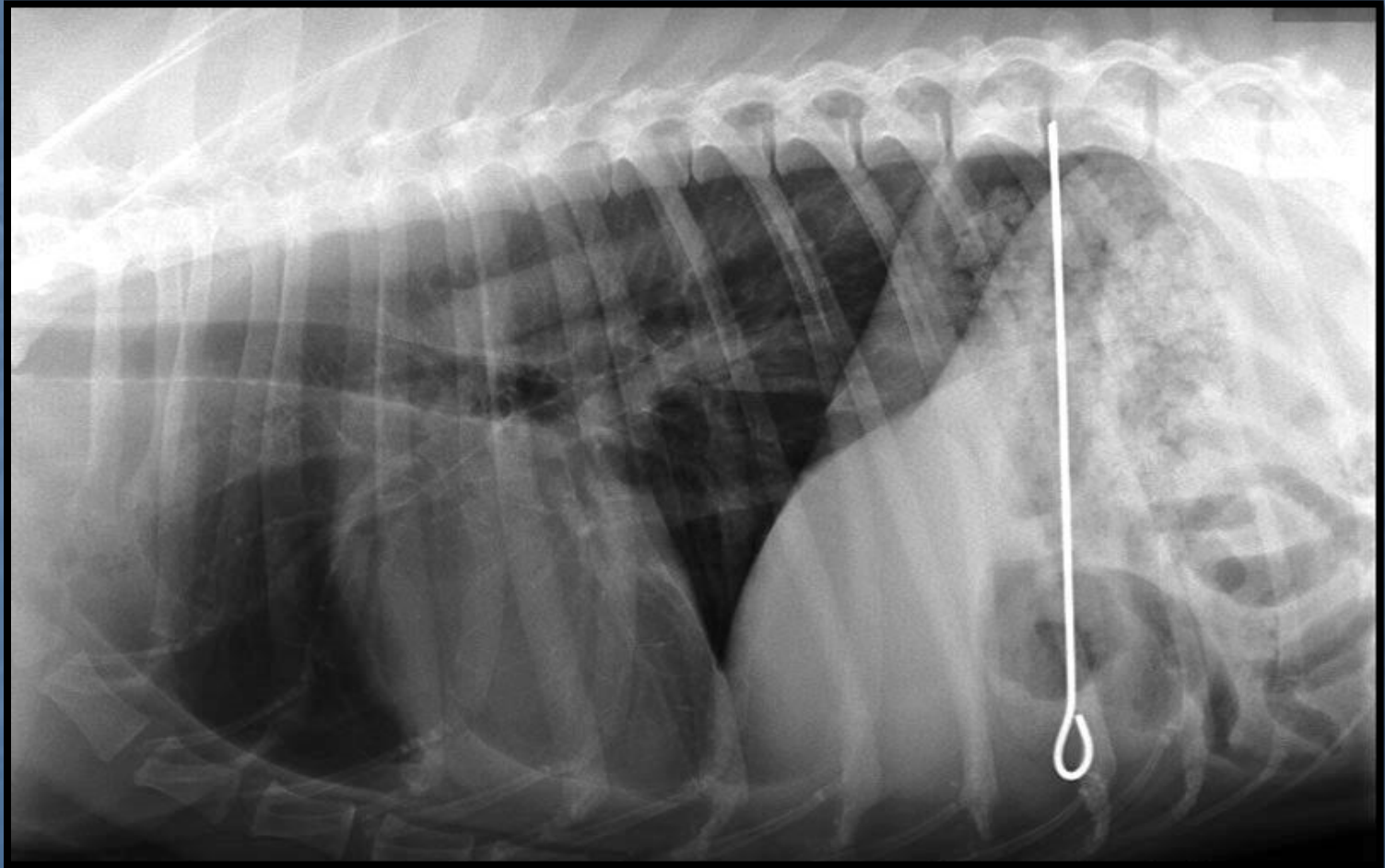

Intestino delgado

- Identificar: Margen, tamaño, posición, forma.
- En obstrucción hay distensión con acumulo de gas y/o líquido
- Estenosis intestinal en tumores, adherencias o compresión por masas extra-luminales.
- Enteritis: mucosa con aspecto irregular.

Duodeno

- Situado a la derecha de la línea media.
- Se origina en el píloro formando:
 - Flexura duodenal craneal.
 - Duodeno descendente.
 - Duodeno transverso
 - Duodeno ascendente

DUODENO NORMAL



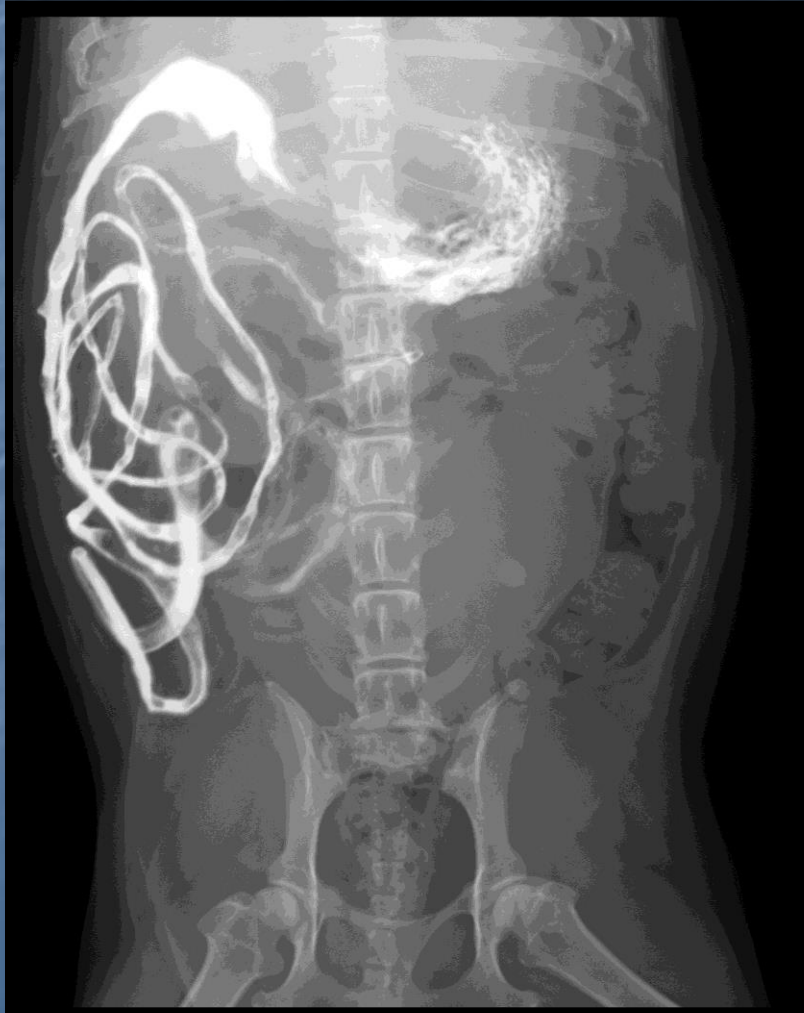

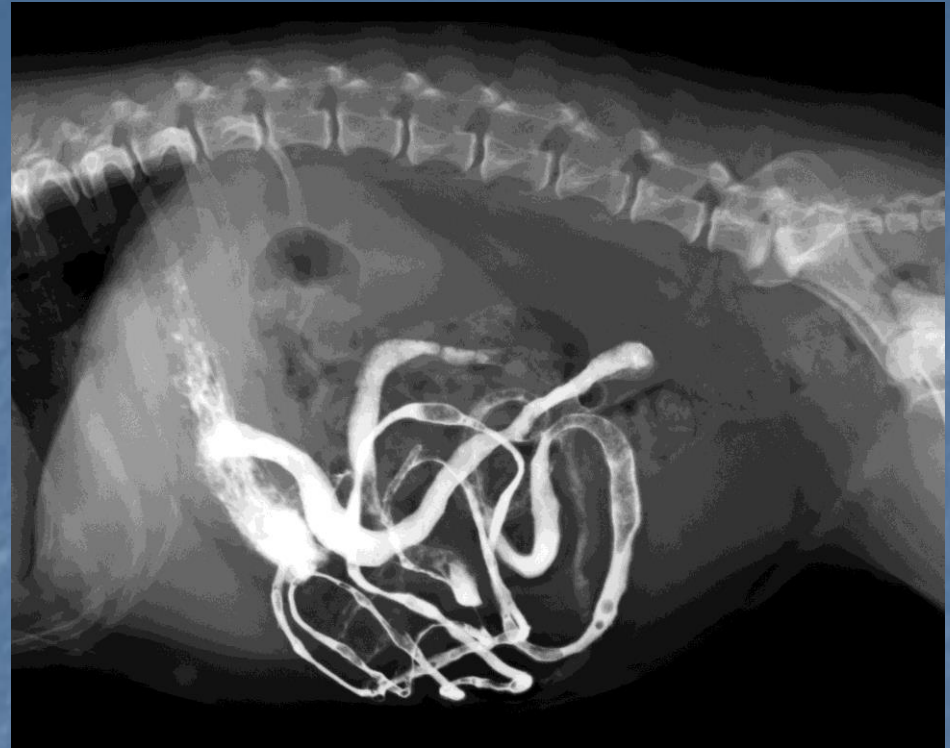

Yeyuno e íleon

- Tienen un gran mesenterio, lo cual les permite gran movilidad en el abdomen.
- No existe una división clara entre yeyuno e íleon.
- El diámetro del intestino delgado no debe exceder la altura de la parte central de L2, ni debe exceder dos veces la anchura de una costilla.

INGESTIÓN DE JUGUETE DE PLASTICO



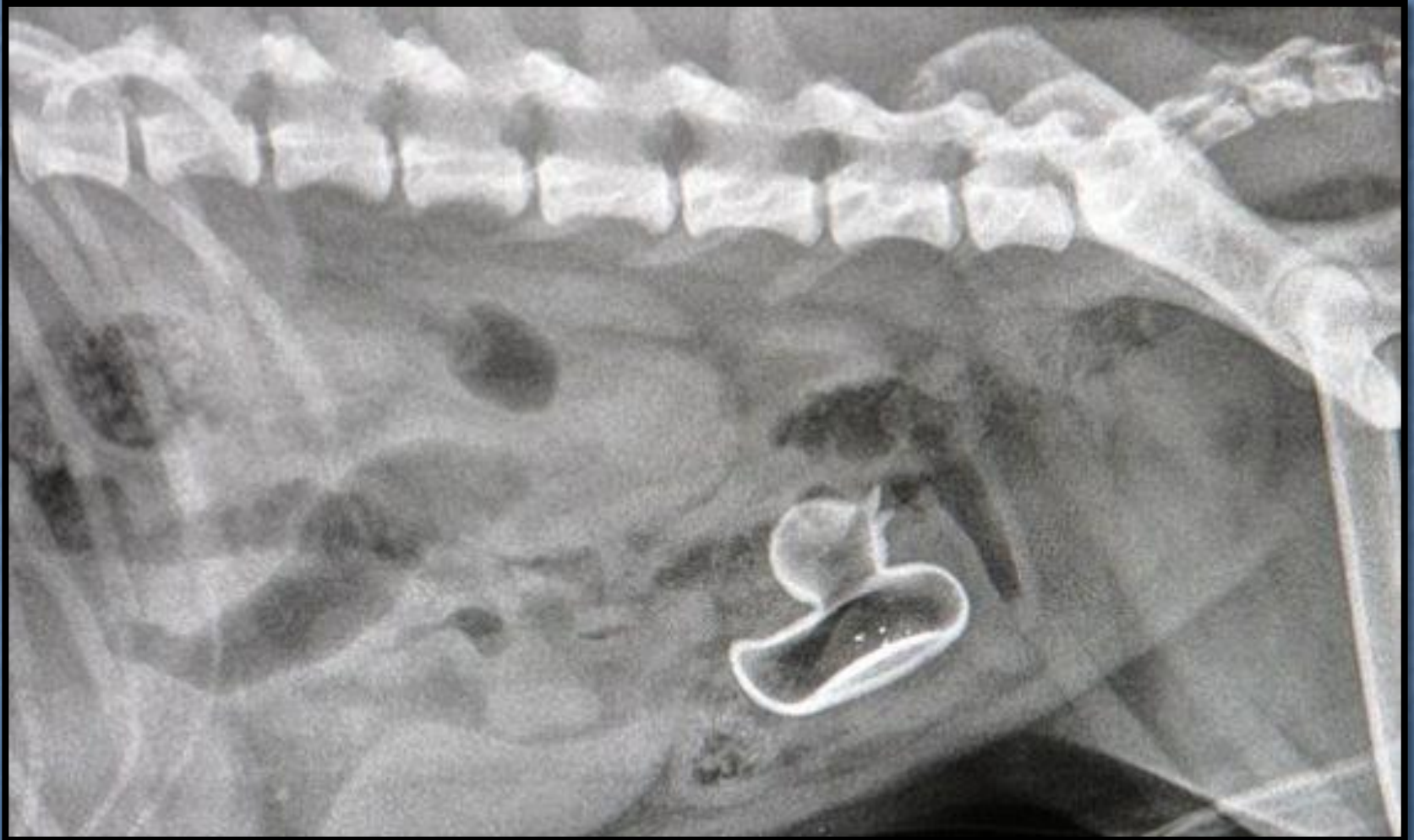

INGESTIÓN DE PIEDRAS



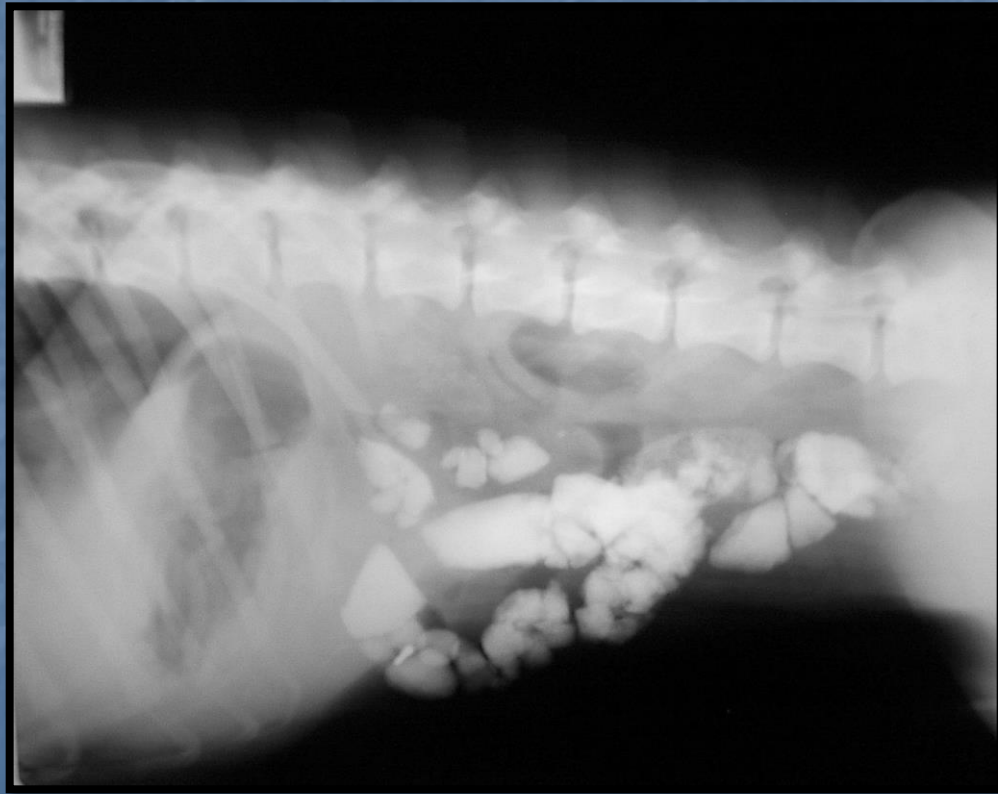

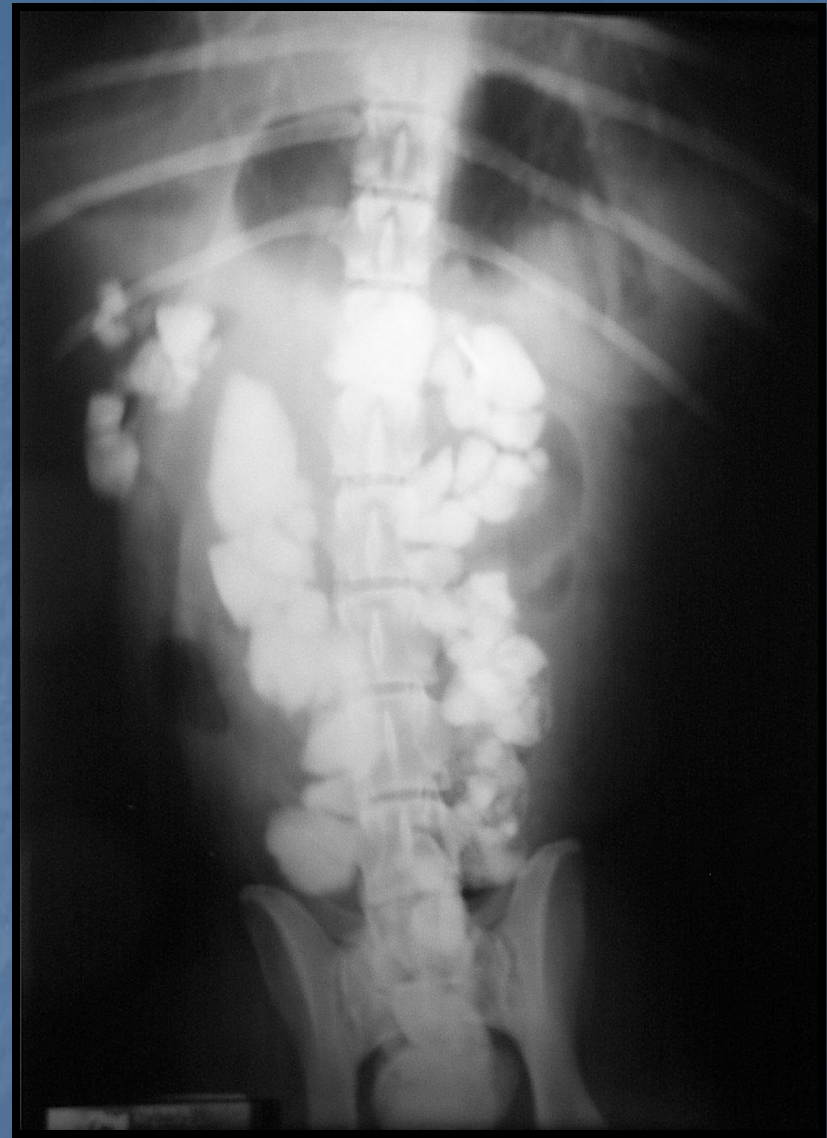

GASTROENTERITIS INFECCIOSA

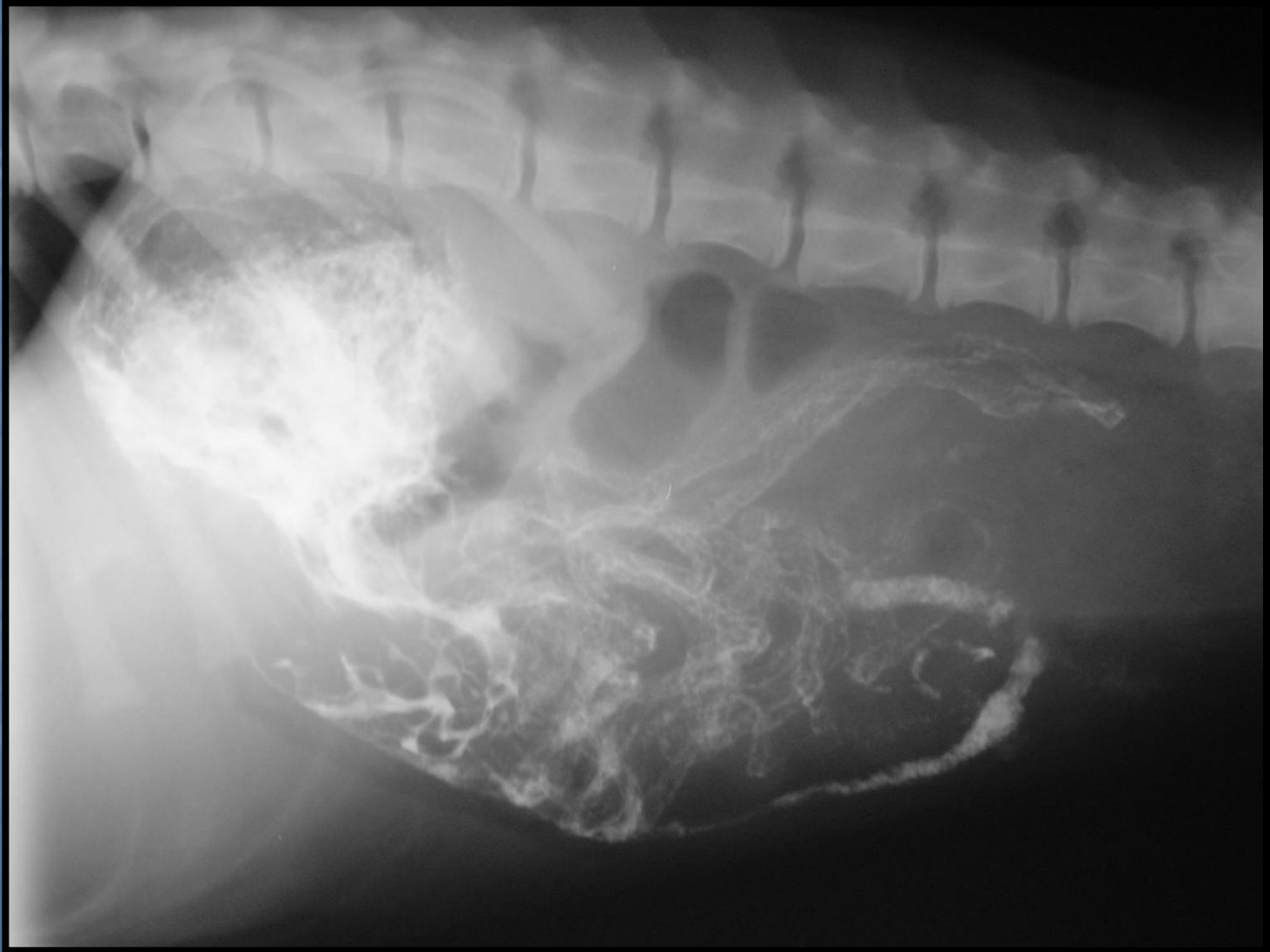

HERNIA INGUINAL PRESENCIA DE ASAS INTESTINALES



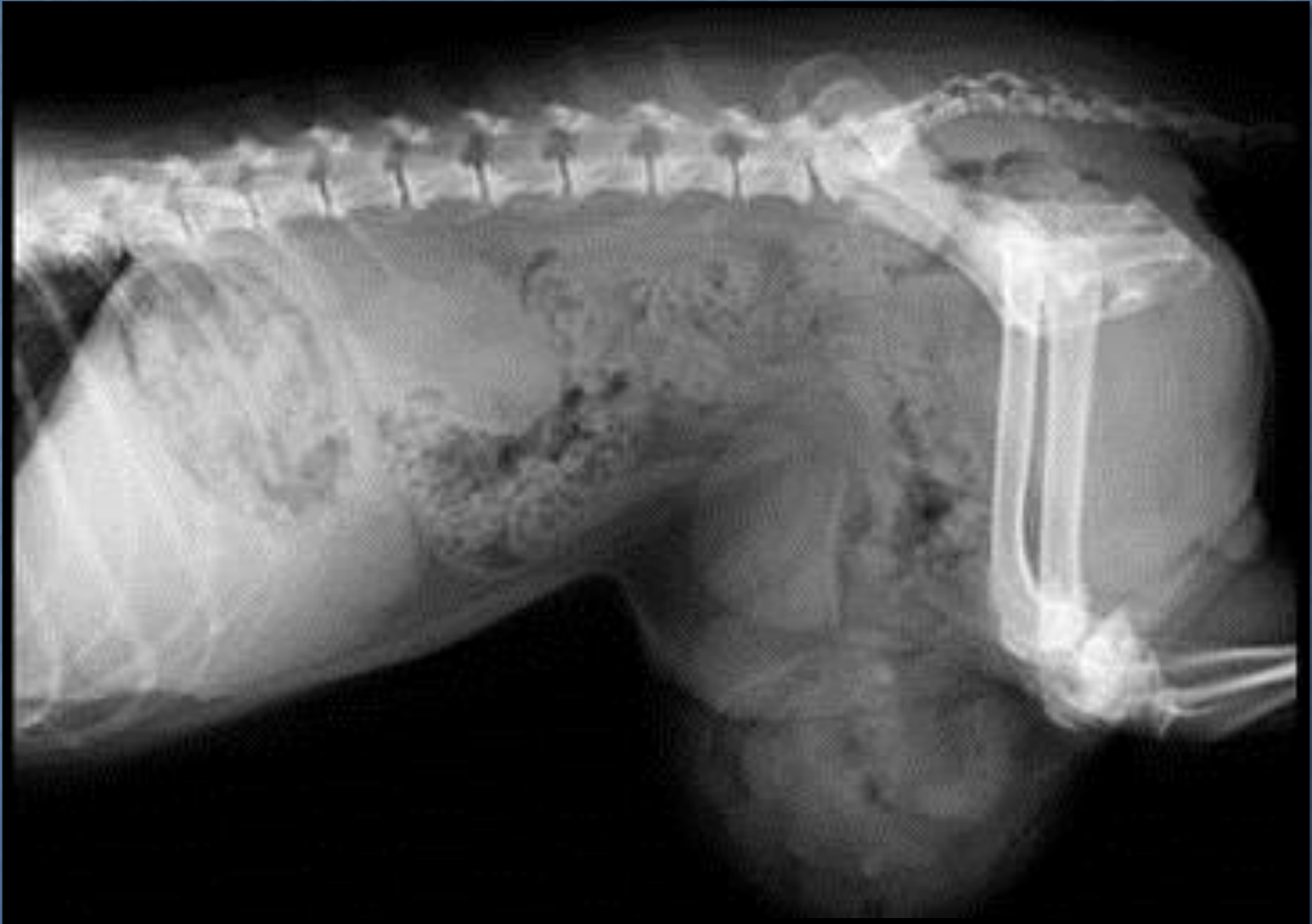

Intestino grueso (colon)

- Se compone por ciego, colon, recto y canal anal.
- El ciego del perro, tiene forma de "C" .
- El ciego del perro generalmente contiene gas.



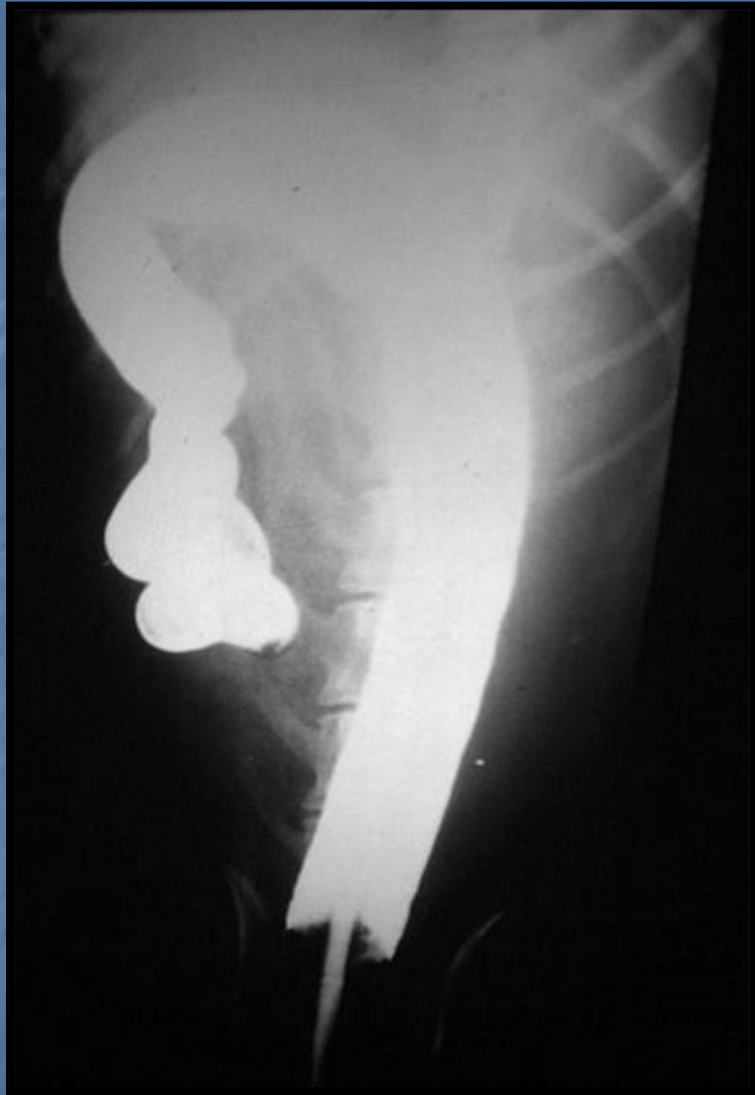

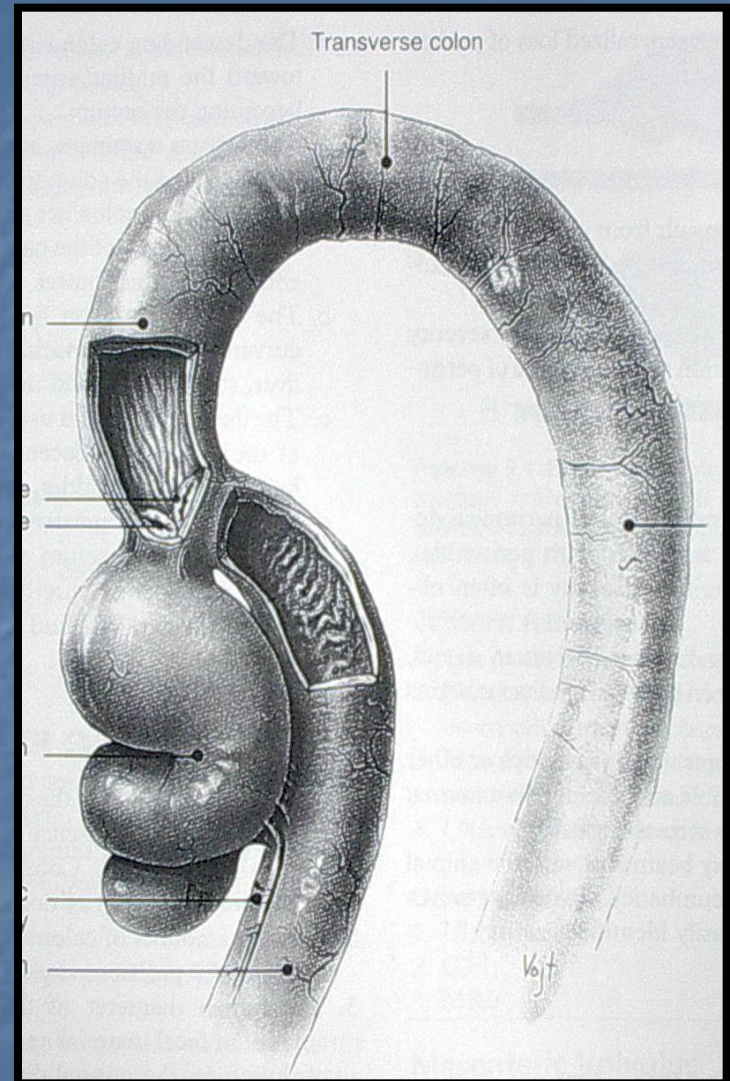

UBICACIÓN DEL CIEGO (Flecha)



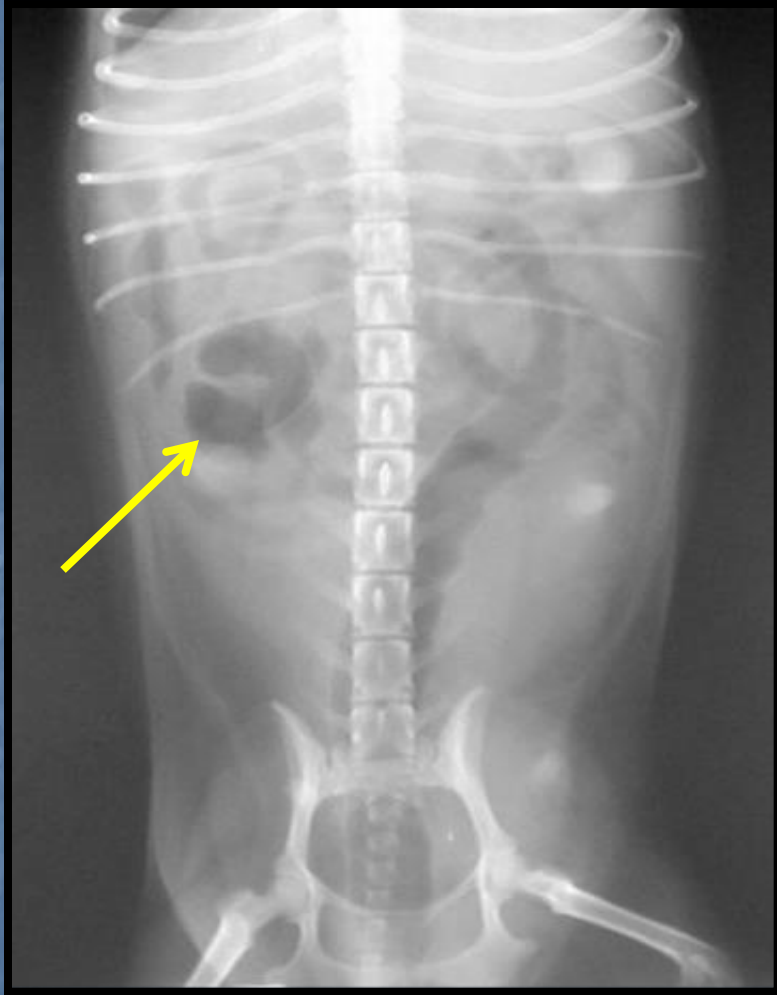

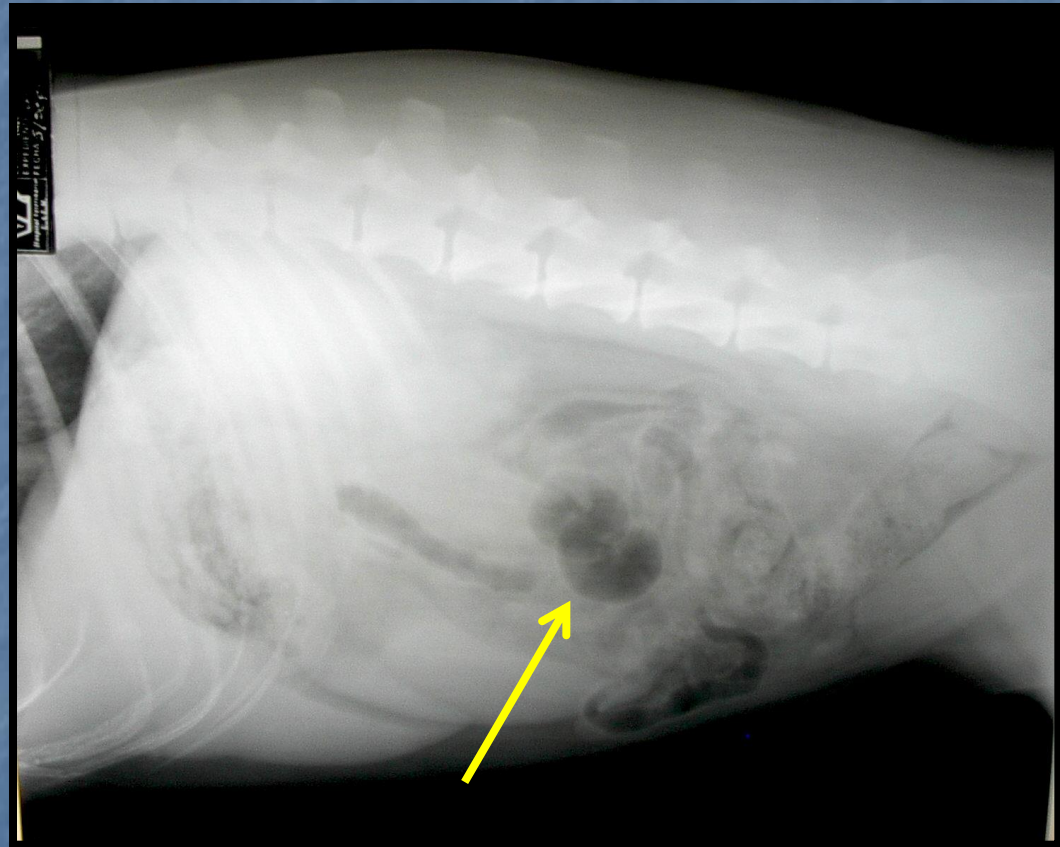

MEGACOLON POR COPROSTASIS



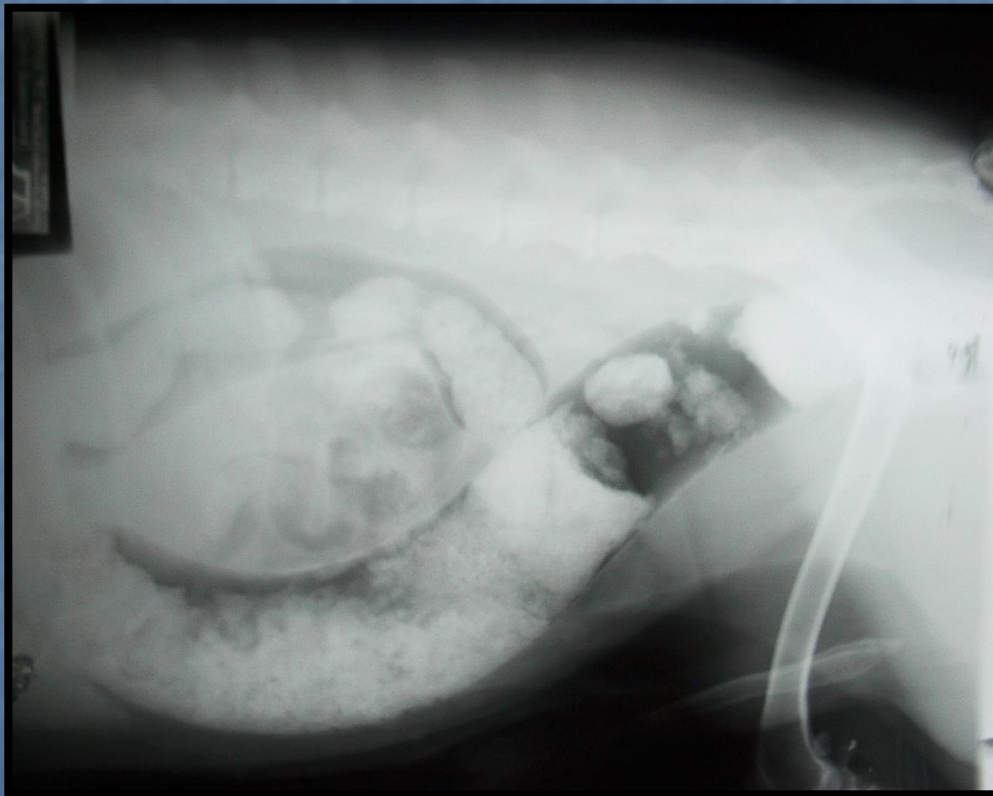

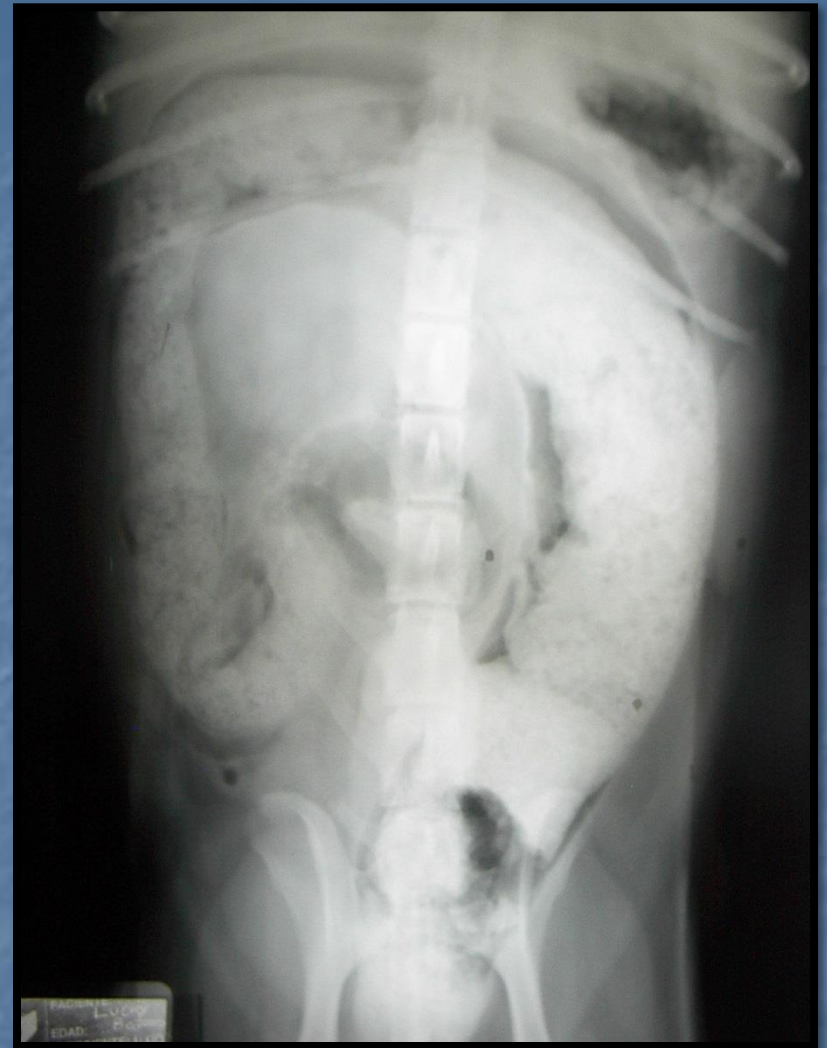

BIBLIOGRAFÍA

- Brinker W.O. Piermatei D.L., Flo G.L.: (2000). Handbook of small animal orthopedics & fracture treatment. 2º Ed. W.B. Saunders Company. U:S:A.
- Dennis R., Kirberger M., Barr F.: (2010). Handbook of small animal radiology and ultrasound: Techniques and differential diagnoses. USA.
- Farrow C.S.: (1994) Radiology of the cat. Mosby. USA.
- García Real I.: (2013). Atlas de interpretación radiológica en pequeños animales. Ed. SERVET.
- Liste Burillo F.: (2010) Atlas veterinario de diagnóstico por imagen. Ed. SERVET
- Morgan P., Wolvekamp P.: (2010). Atlas de radiología : Traumatismos en el perro y el gato. SERVET
- Owens J.M, Biery D.N.: (2003) Radiographic interpretation for the small animal clinician. 2ª edition. William & Wilkins. USA.
- Schebitz S., Wilkens H.: (1999) Atlas de anatomía radiográfica canina y felina. Ed GRASS-IATROS.
- Sever R., Unzeta A.: (2008) Manual de posiciones y proyecciones radiológicas en el perro. Ed. SERVET.
- Thrall D.E.: (2010) Textbook of veterinary Diagnostic Radiology. 3ª edition. W.B. Saunders company USA.
- Vázquez A.J., Ramírez G.Z. et. al.: (2000) Atlas de anatomía clínica perro y gato. Novograf. Spain.